



Instituto Venezolano de los Seguros Sociales
Hospital General Dr. Miguel Pérez Carreño
Servicio de Medicina Interna

CASO CLÍNICO

Nombres y Apellidos: Francisco Javier Mendoza Mejías **Edad:** 47 años **C.I:** 14.295.996
Lugar de nacimiento: Altagracia de Orituco – Guárico **Fecha de nacimiento:** 05/06/1977
Dirección: Valles del Tuy, Santa Teresa el Palman, calle la gran victoria casa número sin número, estado Miranda
Fecha de ingreso a PAM: 17/06/2024 **Fecha de ingreso a piso 2:** 22/06/2024

Motivo de consulta: "alzas térmicas, dificultad para respirar"

Enfermedad actual: se trata de paciente masculino de 47 años de edad, quien refiere inicio de enfermedad actual 5 meses previos al ingreso (mayo, 2025), cuando presentó alzas térmicas no cuantificadas, precedidas de escalofríos, de predominio vespertino, que atenuaban con la ingesta de acetaminofén. Posteriormente, se asocia tos seca que progresa a productiva, asimismo, astenia e hiporexia, clínica que persistió en el tiempo hasta 2 meses previos a su ingreso (agosto, 2025), cuando presentó dolor torácico insidioso, de moderada intensidad 6/10 en EVA, carácter urente, sin irradiaciones, que exacerbaba con la tos, y disnea de moderados a leves esfuerzos, que progresó a disnea en reposo; motivo por el cual acude a centro de salud el 03/10/2025, donde es evaluado y por hallazgos al examen físico, se refiere a este centro donde se decide su ingreso.

Antecedentes personales

- Niega hipertensión arterial, diabetes, asma, enfermedad tiroidea, enfermedades inmunológicas.
- Niega alergia a medicamento y alimento.
- Hospitalizaciones previas: niega
- Infecciosos: Niega VHB, VHC, Sífilis, HIV, TB, SARS CoV-2.
- Quirúrgicos: niega
- Transfusiones sanguíneas: niega.
- Traumatismo: niega
- Esquema de inmunizaciones: no especifica esquema de inmunizaciones.

Antecedentes familiares

- Madre: fallecida a los 53 años por insuficiencia cardiaca.
- Padre: vivo de 78 años de edad, aparentemente sanos
- Hermanos: 10, vivos, 4 de sexo femenino, 6 de sexo masculino, aparentemente sanos.
- Hijos: 2 vivos, de sexo femenino, aparentemente sanos.

Hábitos psicobiológicos

- OH: refiere consumo semanal (fines de semana), desde los 23 años de edad, hasta la actualidad, ingiere cerveza, inactivo desde hace 9 meses, gramos de OH ingeridos por consumo: 32 gramos de etanol.
- Tabáquicos: Niega
- Chimo: Niega
- Drogas ilícitas: niega.
- Café: refiere consumo de 1 taza diaria.
- Ocupación: comercio informal (venta de frutas)
- Grado de instrucción: básica completa (6to grado aprobado)
- Sexualidad:
 - Primera relación sexual: 17 años de edad.
 - Número de parejas sexuales: 40, sin uso de métodos de barreras
 - Sexualidad: HSM
- Vivienda: Propia, tipo casa de 2 habitaciones, 1 baños, 1 cocina, 1 sala, habitado por 4 personas, con todos los servicios, paredes: bloque, piso: cemento, techo: zinc, mascota niega, refiere presencia de roedores en el hogar.

Examen funcional

General: niega fiebre, diaforesis. Refiere pérdida de peso en relación a enfermedad actual, peso usual 76 kg. peso actual 68 kg en 5 meses.

Piel: niega cianosis, ictericia, pigmentaciones, ulceraciones, prurito, edema.

Cabeza: niega mareos, síncope, cefalea, traumas.

Ojos: niega amaurosis, dolor, epifora, diplopía.

Oídos: niega otitis, tinitus, otorrea, otorraquia, otorragia

Nariz: Niega catarro, sinusitis, niega epitaxis, rinorrea hialina anterior

Boca: niega, aftas orales, erupciones, halitosis. Refiere edéntula parcial.

Faringe: niega odinofagia, disfagia, disfonía, afonía, ronquera.

Respiratorio: niega afonía, niega hemoptisis, tos no productiva, expectoración

Osteoarticular: niega artralgia, mialgia, deformidades óseas.

Cardiovascular: niega palpitaciones, taquicardias, dolor torácico, claudicación, vértigos.

Gastrointestinal: Apetito conservado, refiere patrón evacuatorio 2 veces al día, Bristol 3, heces cilíndricas, blanda. Niega melena, niega náuseas, vómitos, niega dispepsia, rectorragia, presencia de hemorroides.

Genitourinario: Niega piuria, hematuria, coluria. Refiere hábito miccional 5/2 veces al día.

Nervioso o mental: Niega tics, convulsiones, alucinaciones.

Examen físico TA: 136/98 mmHg **FC:** 89 lpm **FR:** 21 rpm **SatO2:** 80% A/A

Evalúo paciente en regulares condiciones generales, afebril al tacto, eupneico, tolerando vía oral y oxígeno ambiente.

Piel: Fototipo VI según Fitzpatrick, turgor y elasticidad acorde a edad, llenado capilar mayor a 3 segundos, con faneras: no se evidencia onicodistrofia ni onicolisis. Se evidencia macula eritematosa en borde medial de mano derecha.

Cabeza: Normocéfalo, normoimplantado, sin deformidades ni reblandecimiento, sin puntos dolorosos, cabello de implantación androide, sin lesiones, cuero cabelludo sin lesiones.

Ojos: simétricos, equidistante con respecto a línea alba. Conjuntivas anictéricas, esclerótica blanca, pupilas isocóricas normorreactivas a la luz, reflejo fotomotor consensual y convergencia conservado, movimientos oculares sin alteraciones, agudeza visual sin alteraciones.



Oídos: Pabellón auricular normoimplantado, conducto auditivo externo permeable, tímpano no evaluado, sin salida de secreciones.

Nariz: fosas nasales permeable, mucosa húmeda, tabique centrado, sin salida de secreciones.

Boca: labios simétricos, comisura labial centrada, encías blanquecinas, no se evidencia ulceraciones. Lengua central, no se evidencia ulceraciones, móvil, paladar duro y blando indemne, mucosa oral humedad.

Cuello: Cilíndrico, movimientos activos y pasivos conservados. Tiroides no visible, no palpable, tráquea centrada. Pulso carotídeo presente y simétrico. Sin evidencia de ingurgitación yugular.

Ganglios linfáticos: No se palpan adenopatías cervicales, axilares e inguinales.

Mamas: Simétricas, complejo areola-pezones indemne.

Tórax: Simétrico, de configuración normolíneo, normoexpansible, respiración toracoabdominal, predominio abdominal, con maniobra base – base, vértice – vértice menor a 2cm, con uso de musculatura accesorio subcostal, con matidez a la percusión en 2/3 de hemitórax izquierdo., vibraciones vocales disminuidas en hemitórax izquierdo. Se evidencia tubo de tórax a través de toracotomía mínima, en 4to espacio intercostal con línea axilar media izquierda.

Respiratorio: Ruidos respiratorios presentes en ambos hemitórax, abolidos en 2/3 de hemitórax izquierdo y presentes en hemitórax derecho.

Cardíaco: Ápex no visible, palpable 5to espacio intercostal en línea medioclavicular izquierda, ruidos cardíacos rítmicos, normofonéticos, sin soplo, R1 único sístole silente, R2 único diástole silente.

Vasos sanguíneos: pulsos periféricos con tono, amplitud y frecuencia conservada.

Abdomen: blando, con ruidos hidroaéreos presentes, blando, deprimible, no impresiona dolor a palpación superficial y profunda. Sin signos de irritación peritoneal. No megalias

Genitales masculinos: De aspecto y configuración normal.

Recto: sin alteraciones

Articulaciones, músculos: Sin alteraciones

Extremidades: asimétricas, se evidencia aumento de volumen de miembro superior derecho que deja fovea +/-++.

Neurológico: Vigil, orientado en tiempo, espacio y persona, lenguaje fluido y coherente, obedece ordenes simples, memoria retrograda y anterógrada conservada, praxia y gnosia presente. Nervios craneales: I – II no evaluado, III – IV – VI: mirada primaria centrada, reflejo fotomotor y consensual presente, campimetría por confrontación no evaluado, V: reflejo suplacelar, glabellar conservado, VII: sin alteraciones. VIII: no evaluable por Rinne y Weber, IX: sin alteraciones, X: velo de paladar simétrico, XII: indemne, XII: lengua central, tono y trofismo conservado. Fuerza muscular: hemicuerpo izquierdo 5/5, hemicuerpo derecho 5/5, evaluado por escala de Daniels, reflejos osteotendinosos +/-++++ bicipital y rotuliano bilateral, sensibilidad superficial al tacto y dolor conservada, profunda conservada, no se evidencia signos meníngeos.

04/10/2025

Hematología completa

HGB	12.5 gr/dl	HTC	40.6 %	VCM	79.6 fl	HCM	24.5 pg	CHCM	31 gr/dl
GB	14.300 /ul	NEU	86 %	LINF	9 %			PLT	412.000 /ul
Química sanguínea									
GLI	111 mg/dl	UREA	36.6 mg/dl	CREAT	1.1 mg/dl	PROT. TOT	7.92 gr/dl	ALB	3.8 gr/dl
GLOB	4.12 gr/dl	RELA A/G	0.92	AST	78 u/l	ALT	53 u/	AC. URICO	2.7 mg/dl
NA+	139.4 meq/l	K+	3.67 meq/l	CL-	101.5 meq/l	COLEST	102 mg/dl	TRIGLI	127 mg/dl
PCR	1.2 mg/dl	PRO-BNP	-100 pg/ml						
LDH	872 U/L	VIH	+						

04/10/2025

Electrocardiograma

RS/107 lpm/0.10 sg/0.14 sg/0.08 sg/0.28 sg/+ 60° TRAZO: electrocardiograma normal

07/10/2025

PCR para *Mycobacterium tuberculosis*

No detectado, pendiente cultivo

10/10/2025

Gases arteriales

pH	7.44	pCO2	20.1 mmHg	pO2	51 mmHg	SO2	88.1 %
HCO3	13.5 mmol/L	BE	- 10.6 mmol/l	ANION GAP	7 meq/l		

04/10/2025

Radiografía de tórax



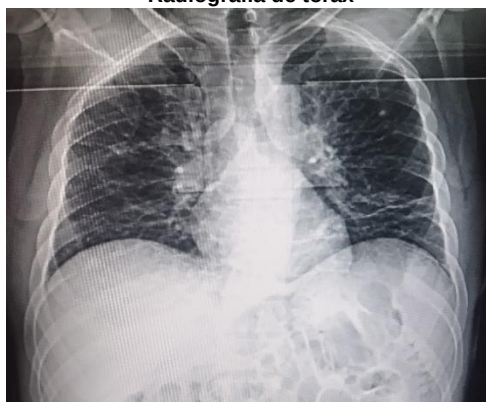

04/10/2025
Tomografía de tórax simple

